

J . GIRON – P . FAJADET

H, 30 ans

Agression à la batte de base ball !

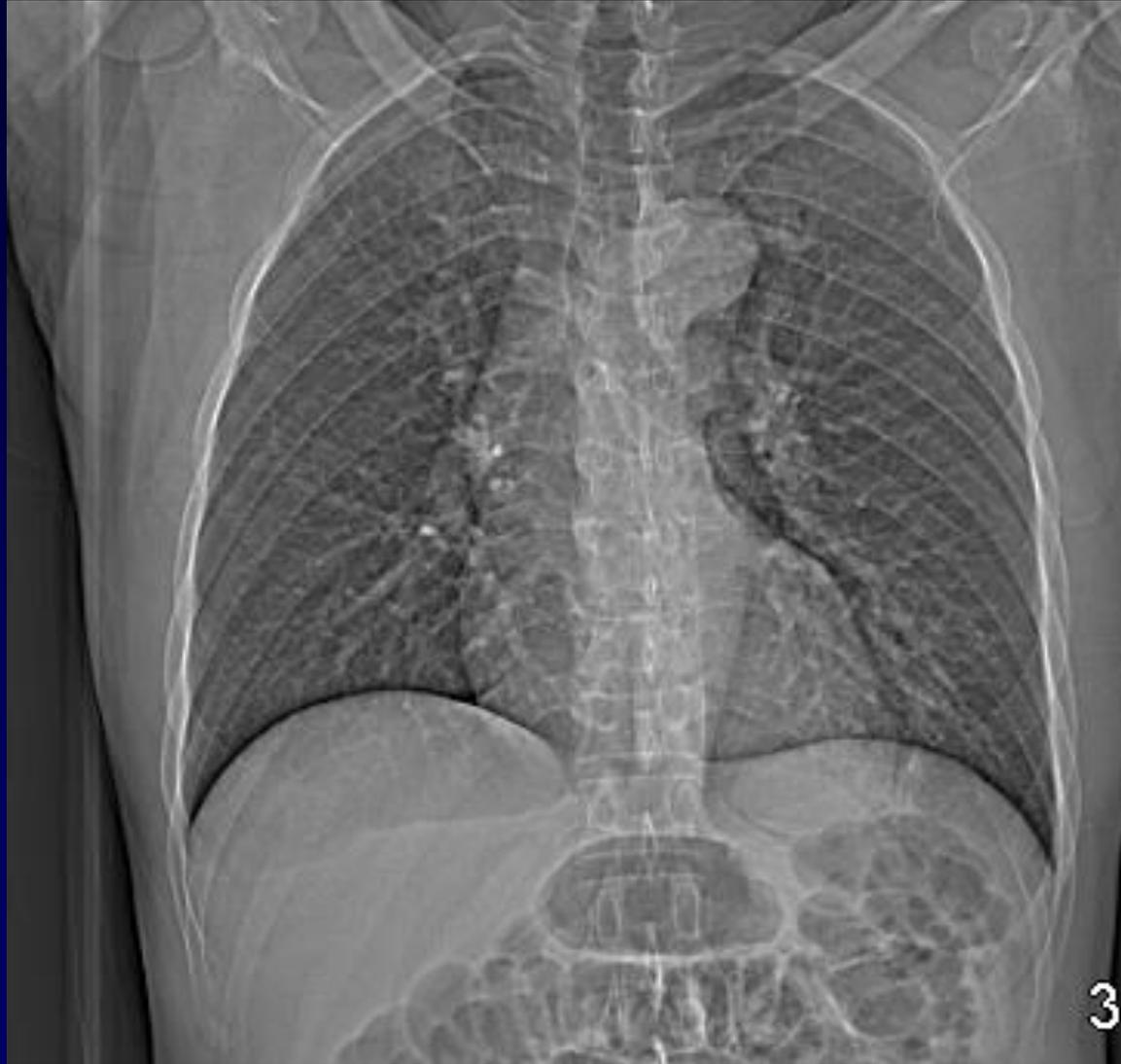

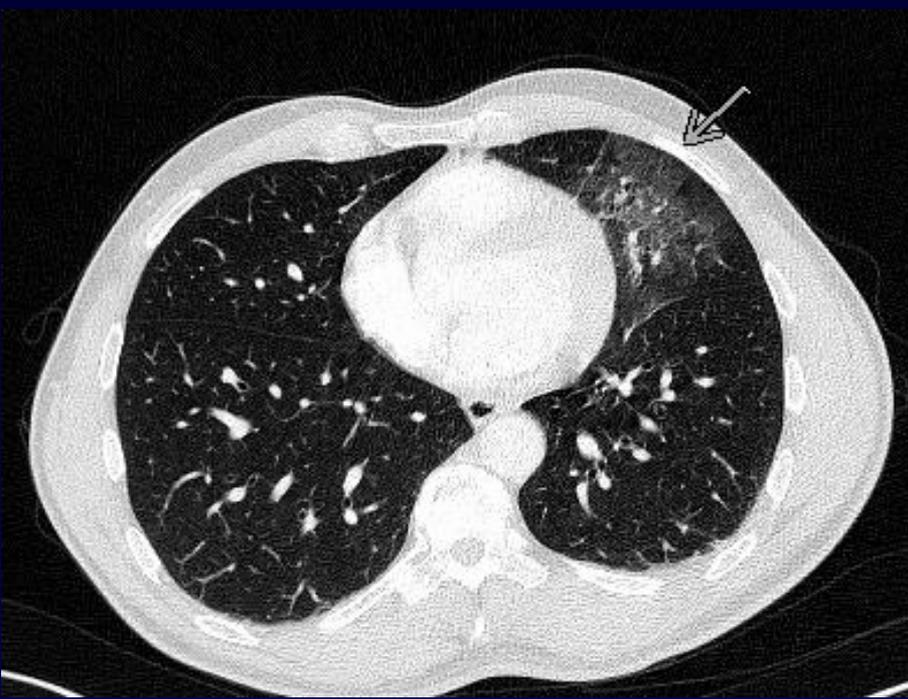

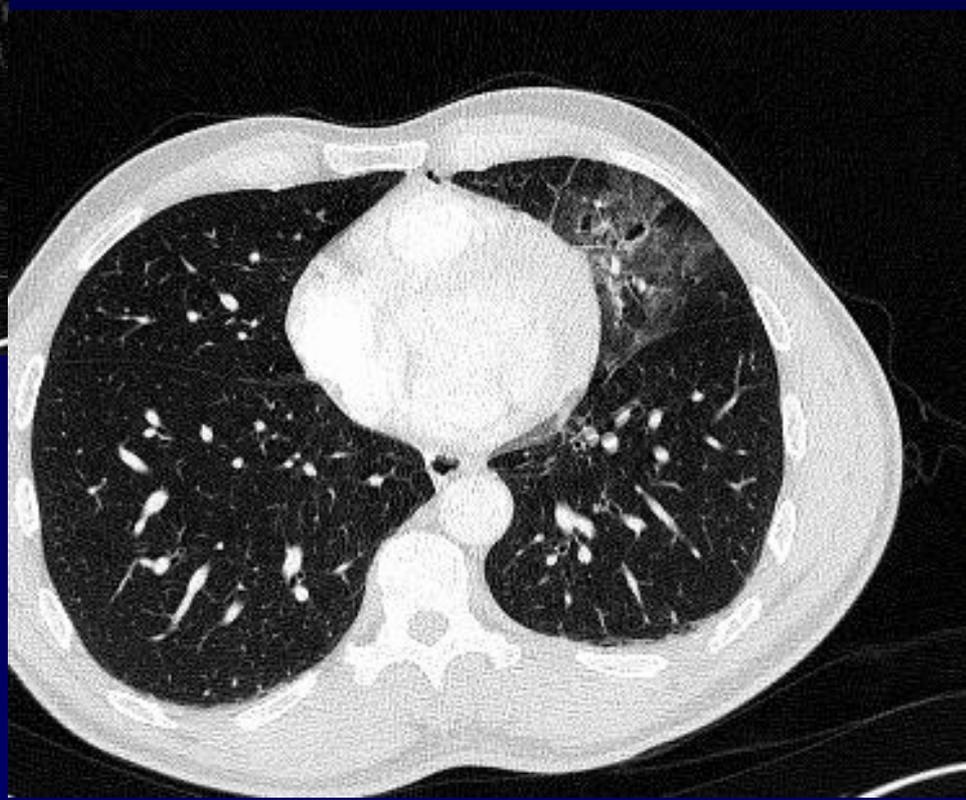

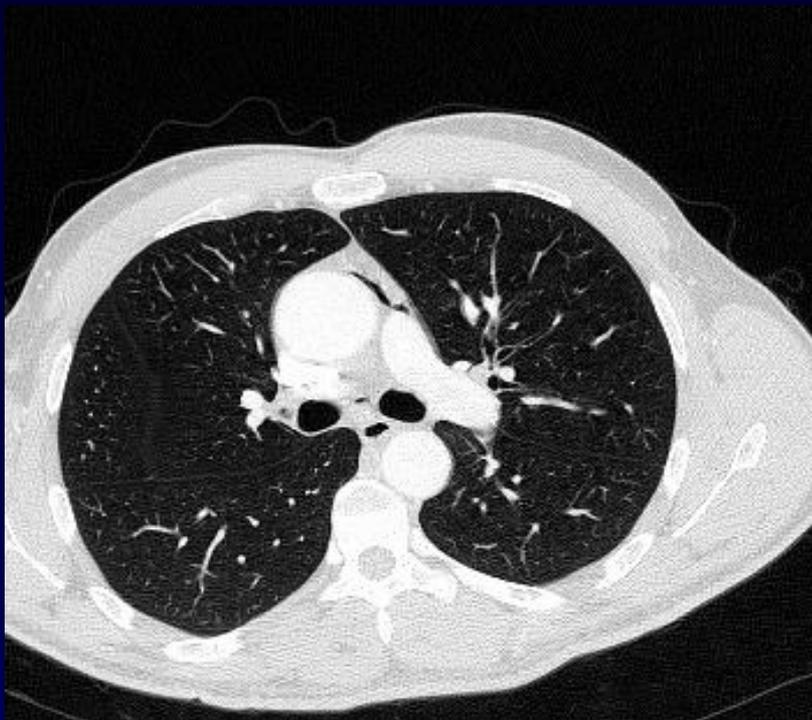

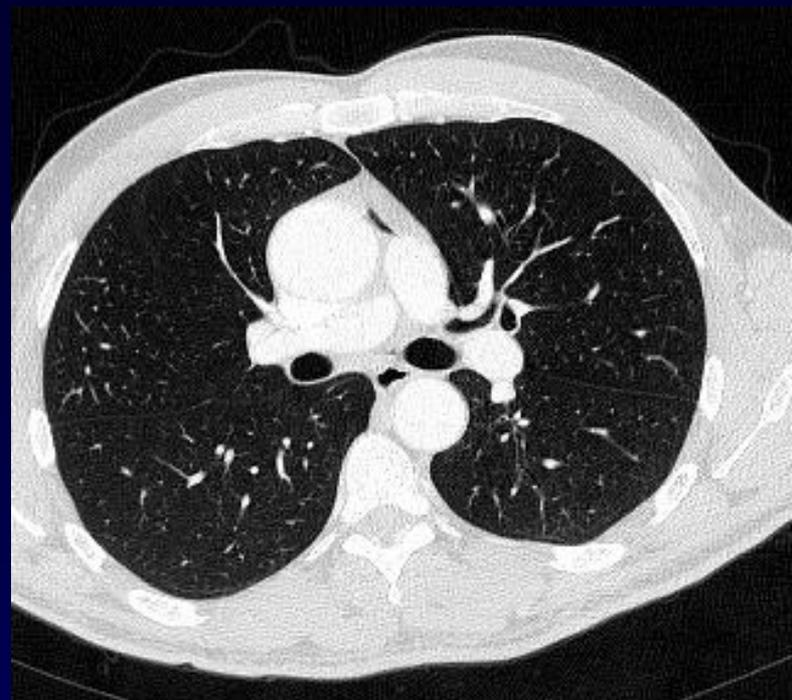

**PNO
MEDIASTIN
OU ?
PERICARDE ?**

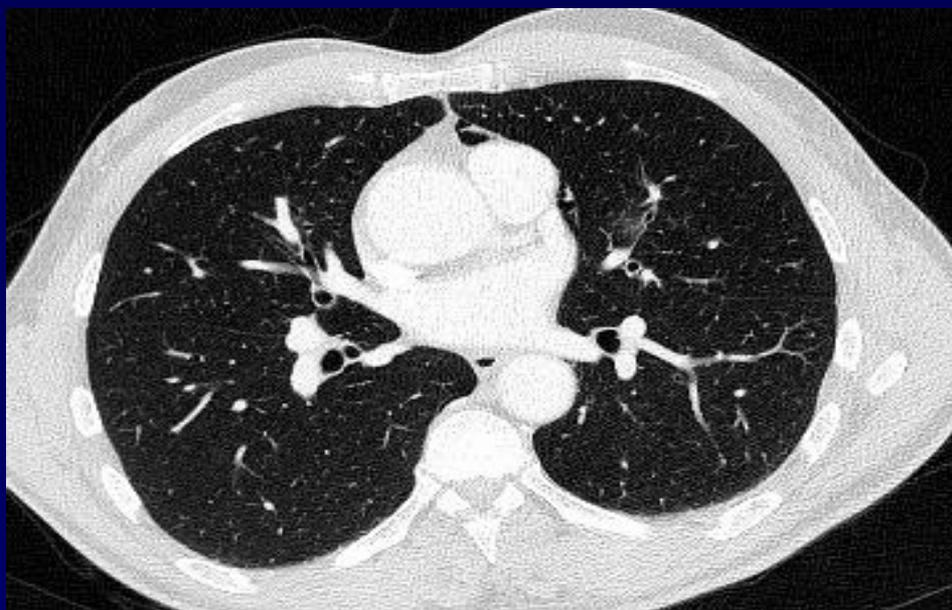

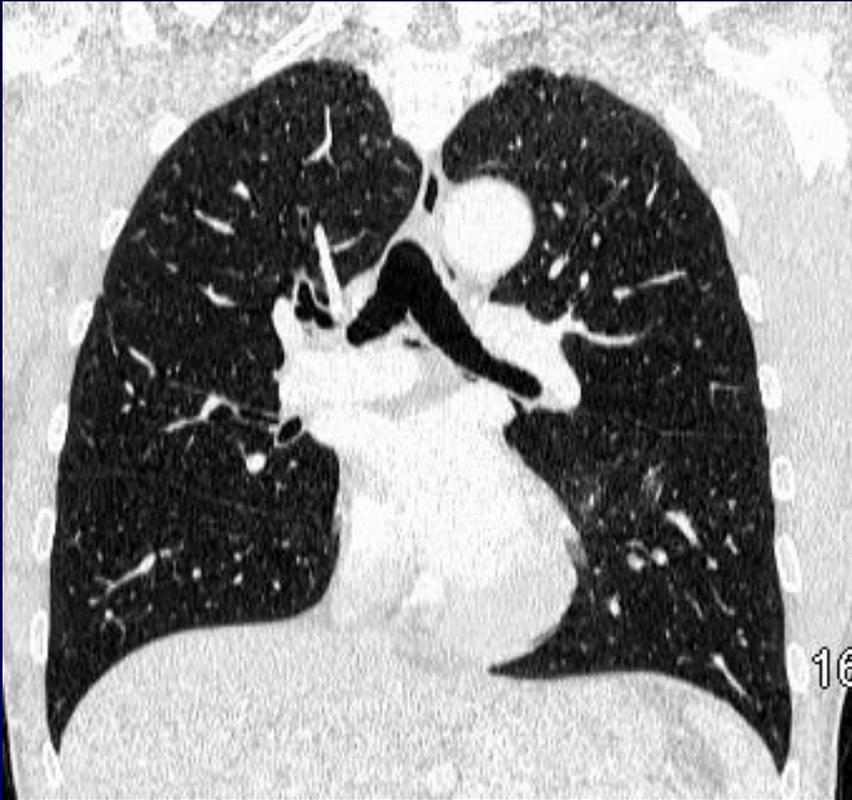

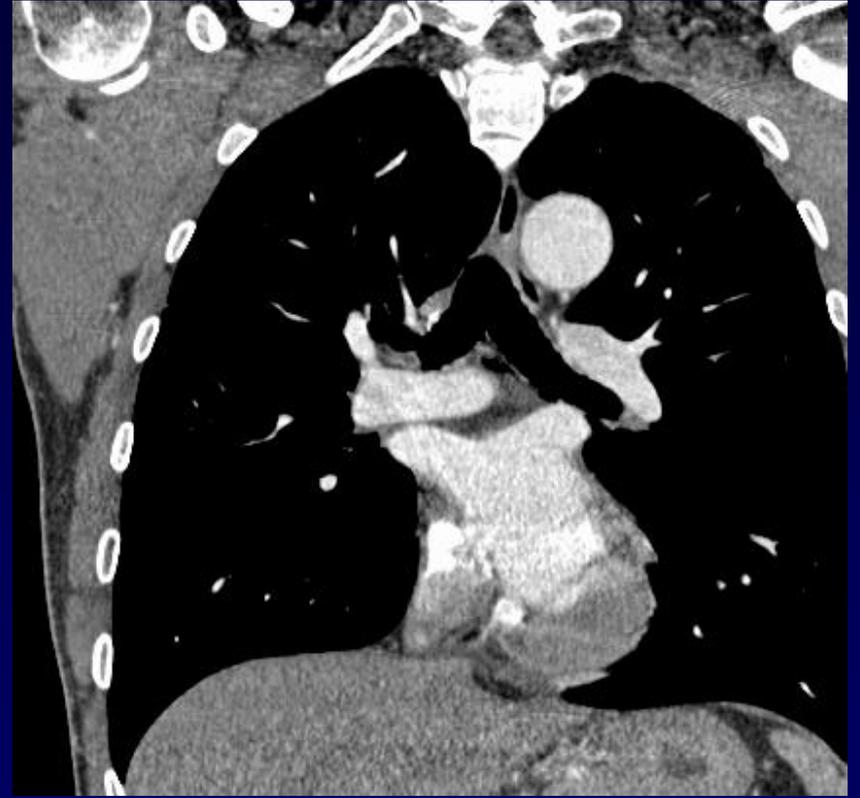

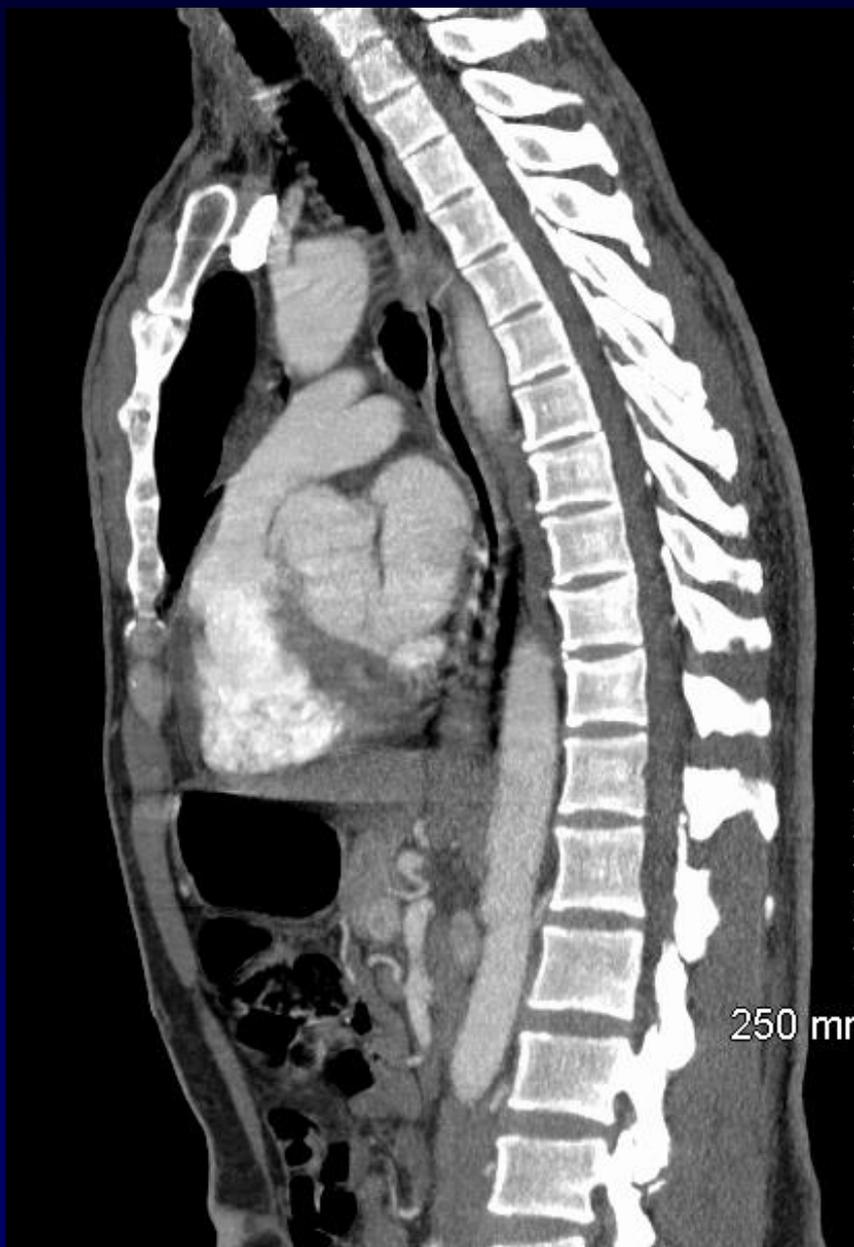

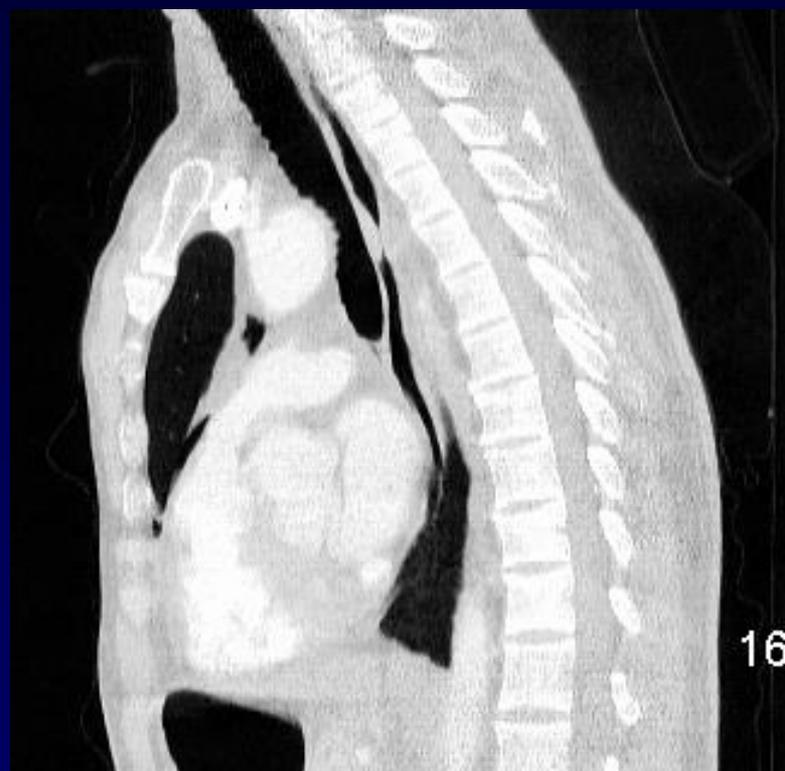

Diagnostic ?





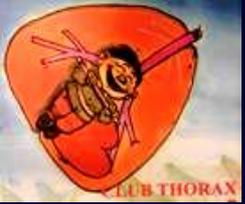

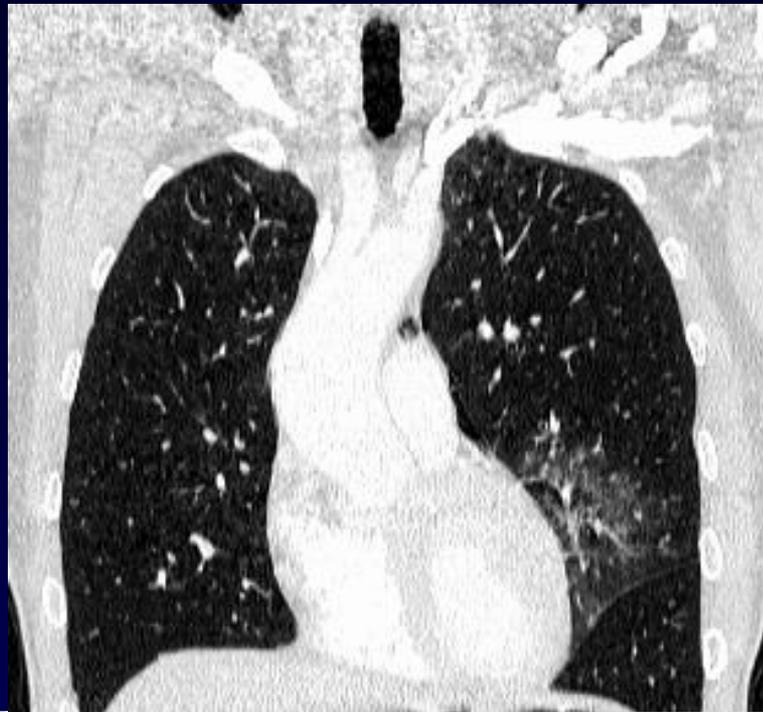

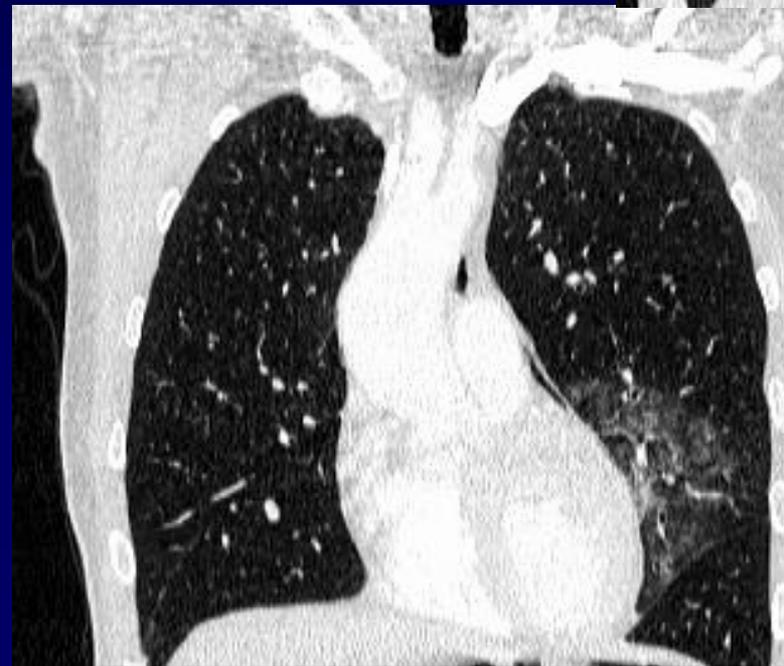

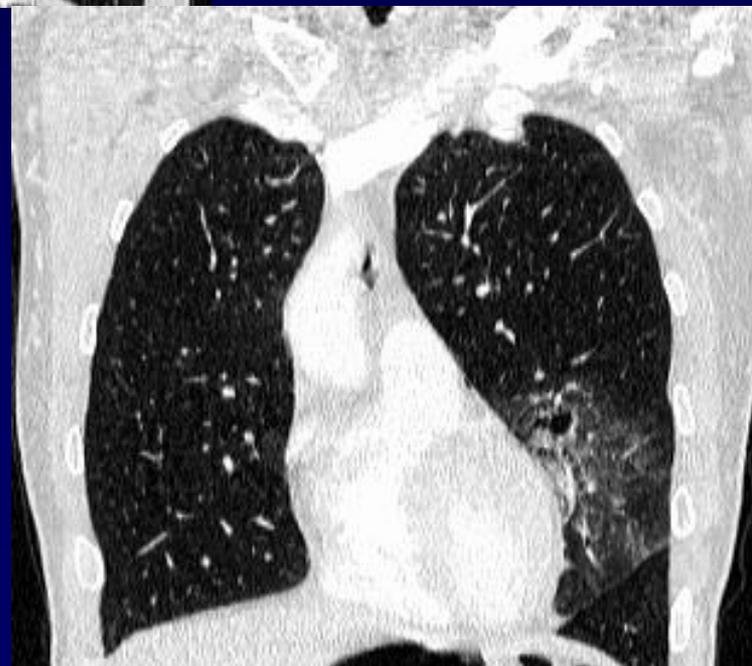

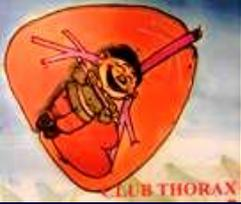

Pneumopéricarde: Etiologies

- Traumatique: trauma ThAbdo ouverts ou fermés (fracture sternum ++)
- Iatrogène:
CE, manœuvres thérapeutiques (ventilation assistée) ou diagnostiques: carène, BSG +++
- Infectieux: avec (fistulisation d'un abcès de voisinage) ou sans (gaz in situ) effraction de la séreuse péricardique
- Exceptionnellement spontané



Diagnostic

Contusions mineures et régression sous surveillance banale...

Discussion anatomo physio pour le plaisir !!:

Si PNO médiastin ...par emphysème interstitiel pulmonaire vers hile G

Si PNO Péricarde (plutôt car limites sup)...par quel mécanisme ?